

Dermatologischer Zustand der Fußsohlen
von Susanne S.
vor der Behandlung

Linker Fuß



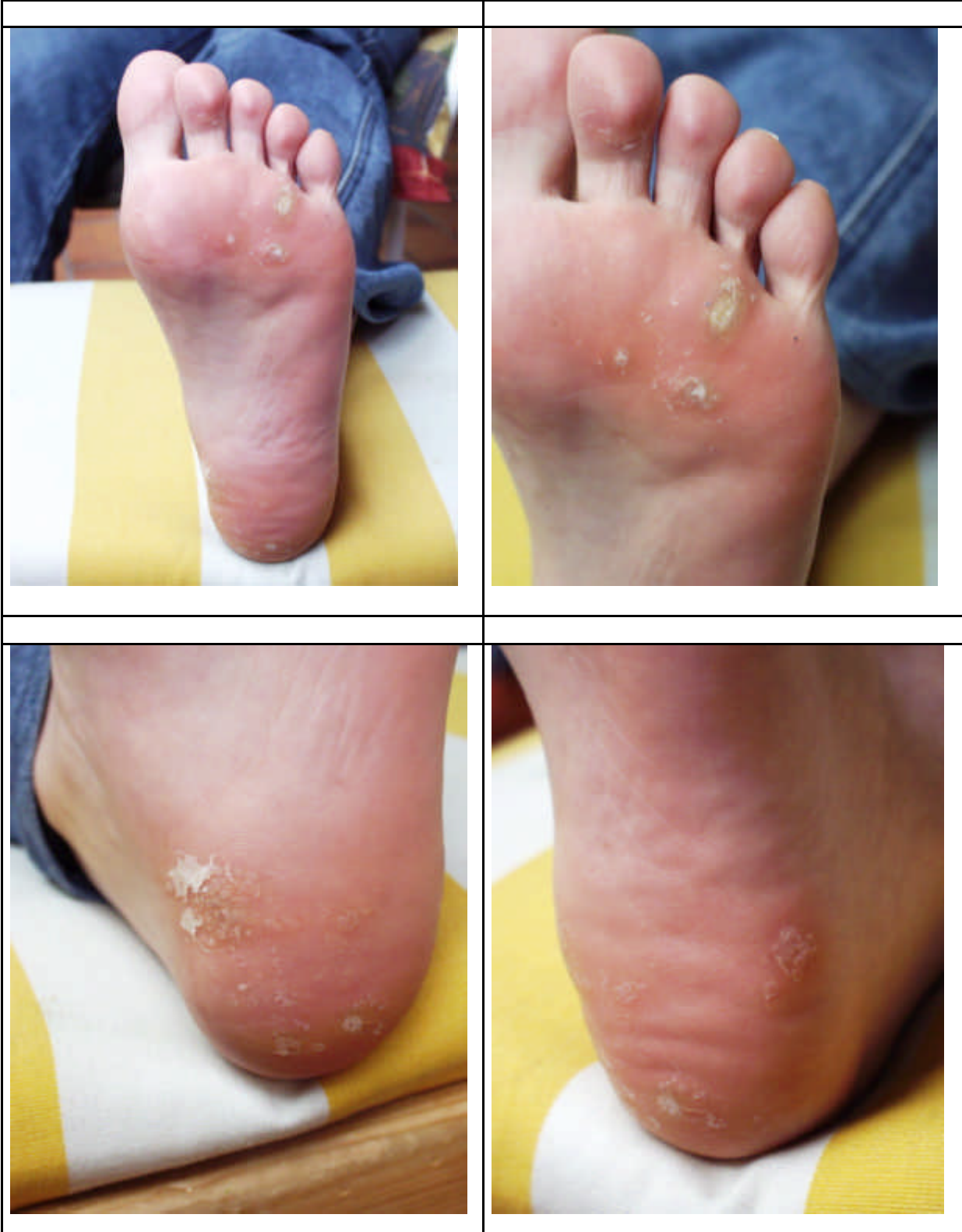

Rechter Fuß



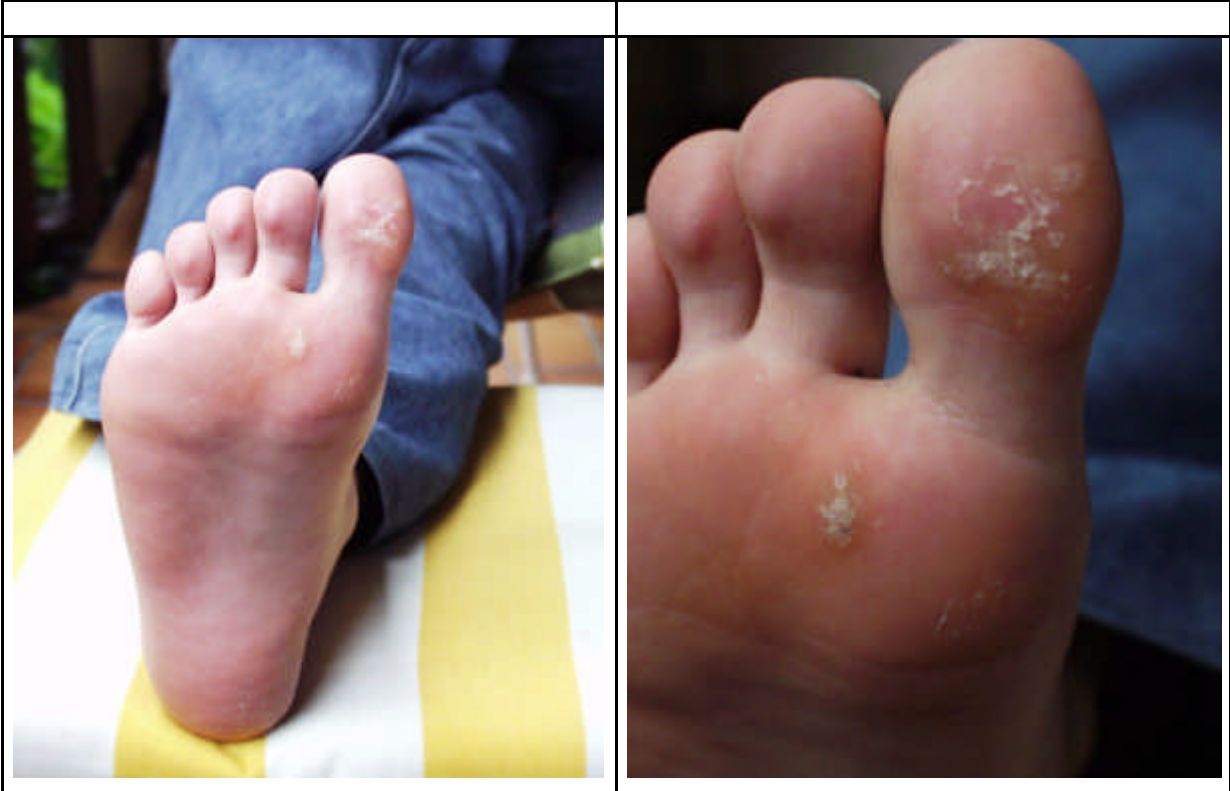

Dermatologischer Zustand der Fußsohlen
nach der Warzen-Behandlung bei Dr. Braun, Überlingen mit
Hilfe des lang gepulsten Neodym YAG-Lasers

Linker Fuß



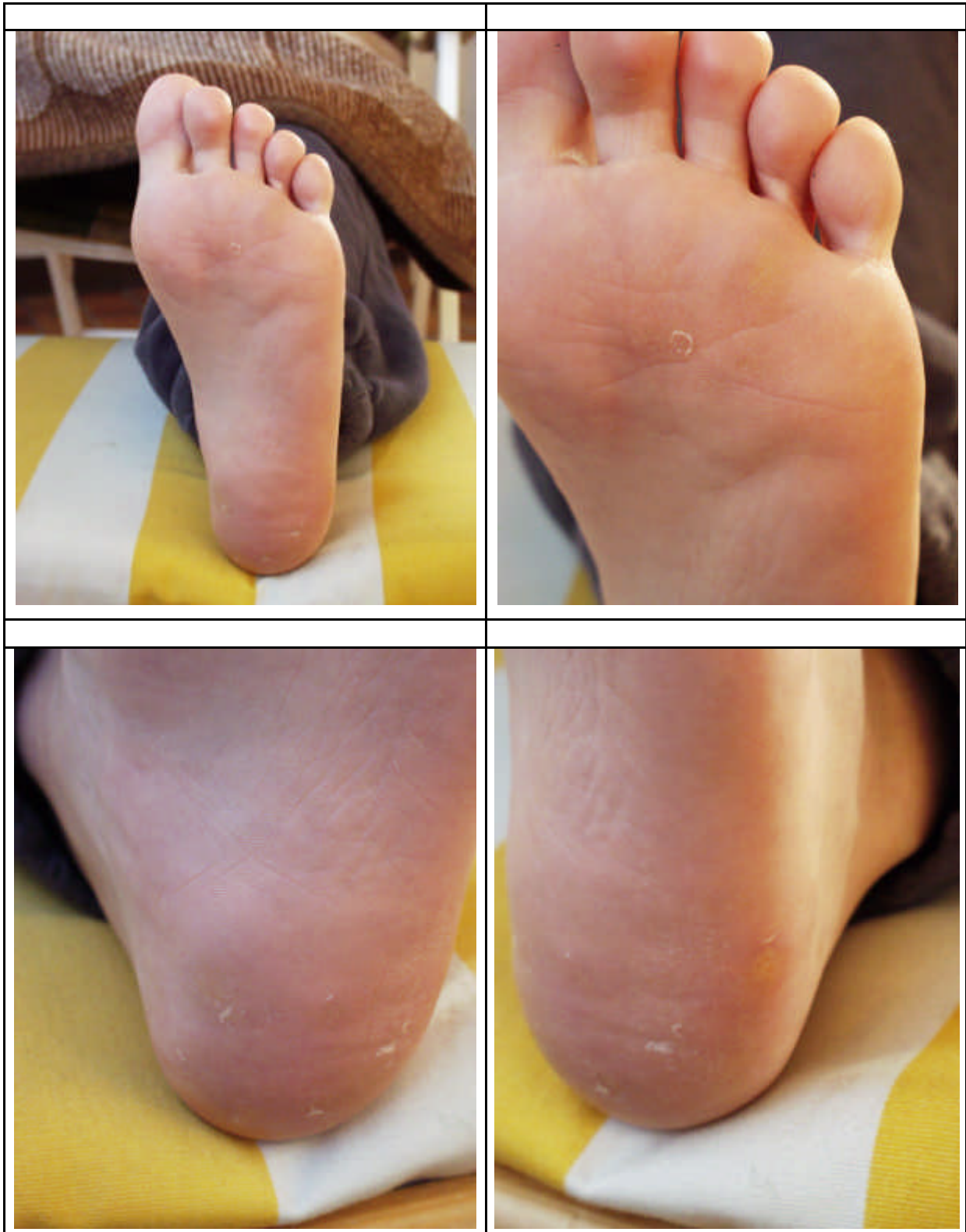

Rechter Fuß

